Clínica Veterinaria Universitaria Humboldt

Datos del Propietario

Identificación:	890001639-1
Nombre:	DEPARTAMENTO DEL QUINDIO 2026
Teléfono:	6067359918
Dirección:	CL 20 13 22 ED GOBERNACION

Datos del Paciente

Nombre	Especie	Raza
GREY CELEMIN-GENOVA QUINDIO	Felino	D.S.H
Edad	**Peso**	**Sexo**
4 años, 1 meses y 12 dias	4.40 KG	Macho

Historia Clínica #1181

Fecha: 2026-03-18 18:48:46

Motivo de consulta *# 225*

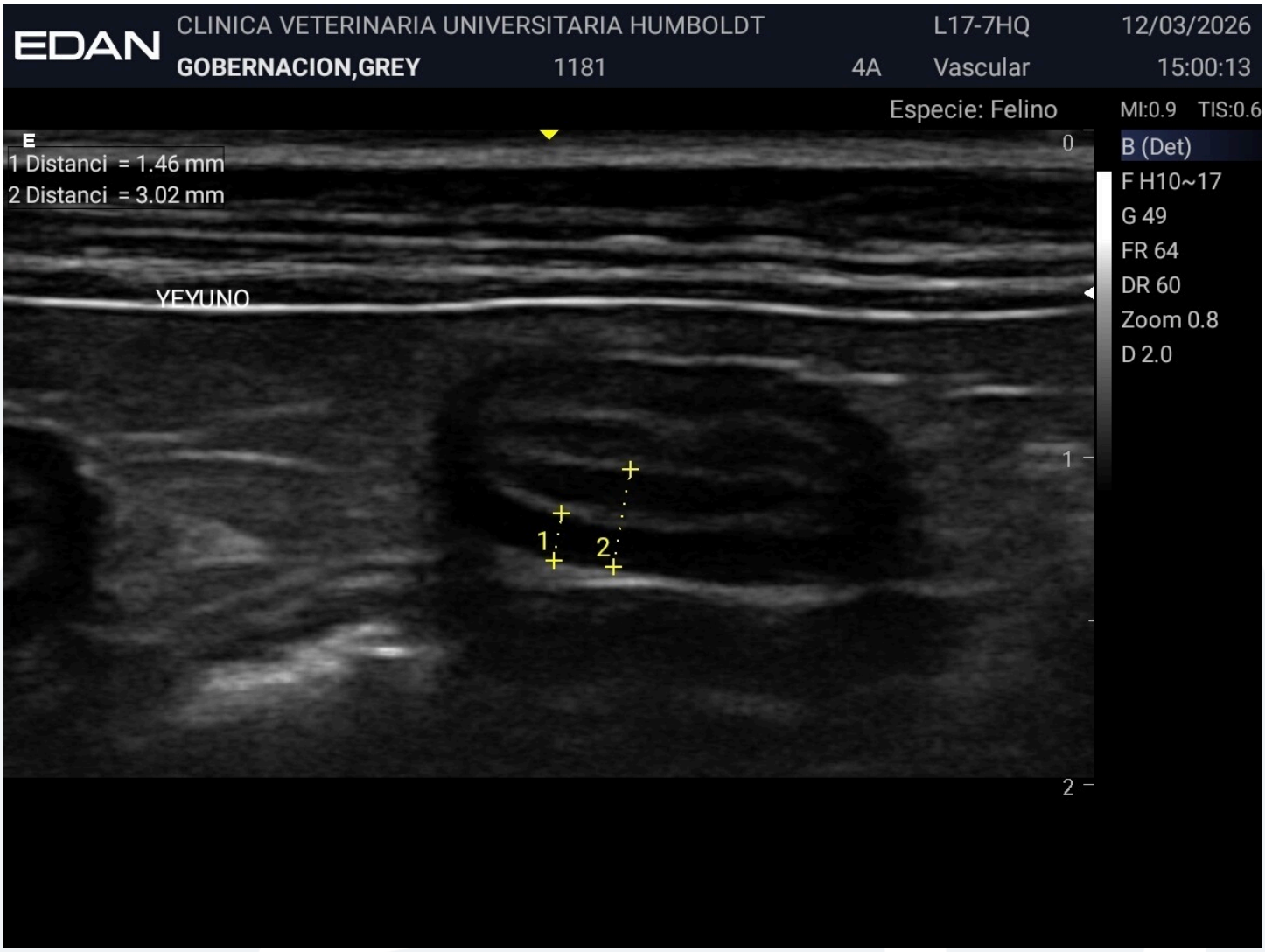
Reporte Clínico General

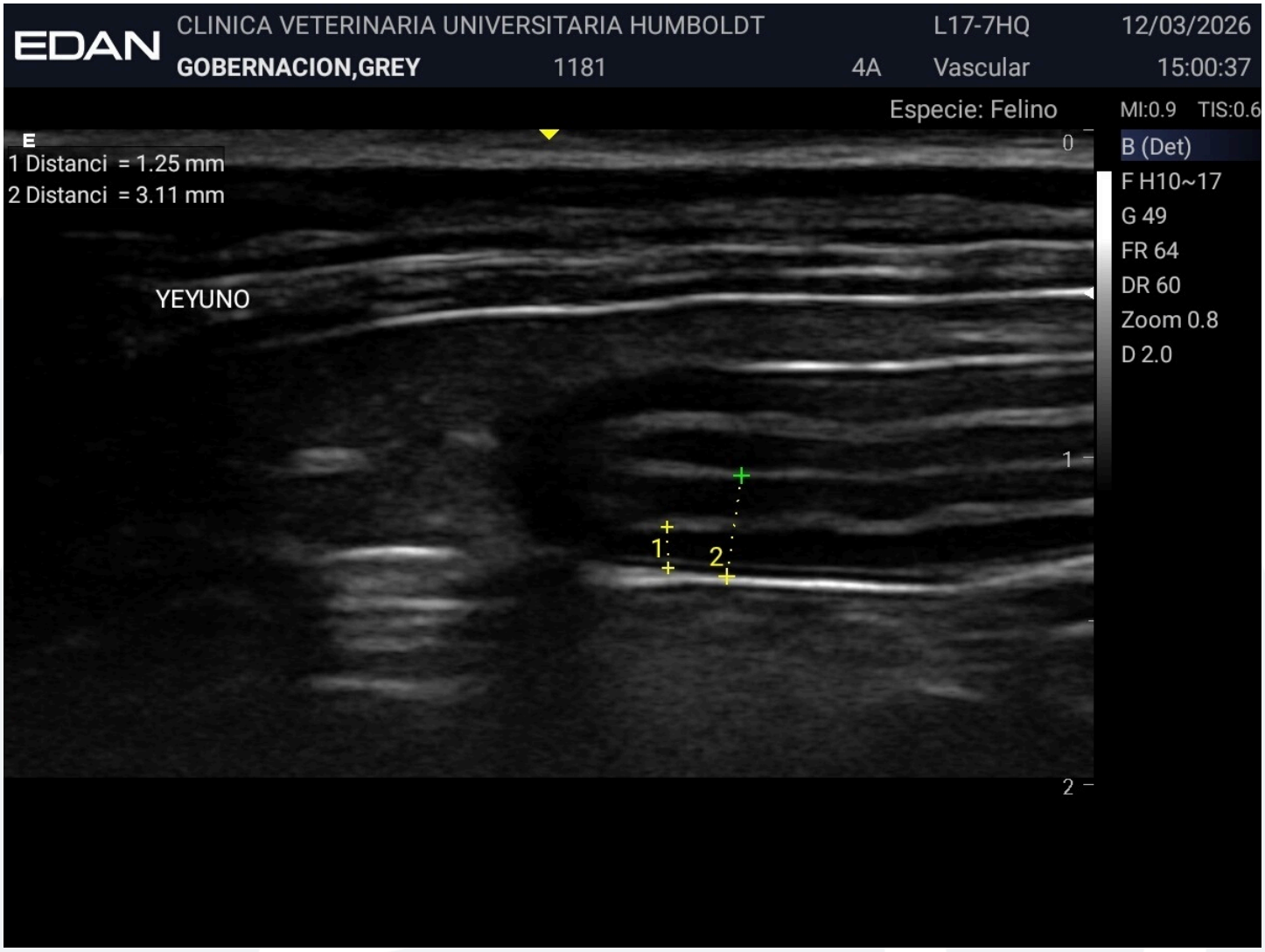
Esterilizado	Sí

Cristian Caicedo Quintero

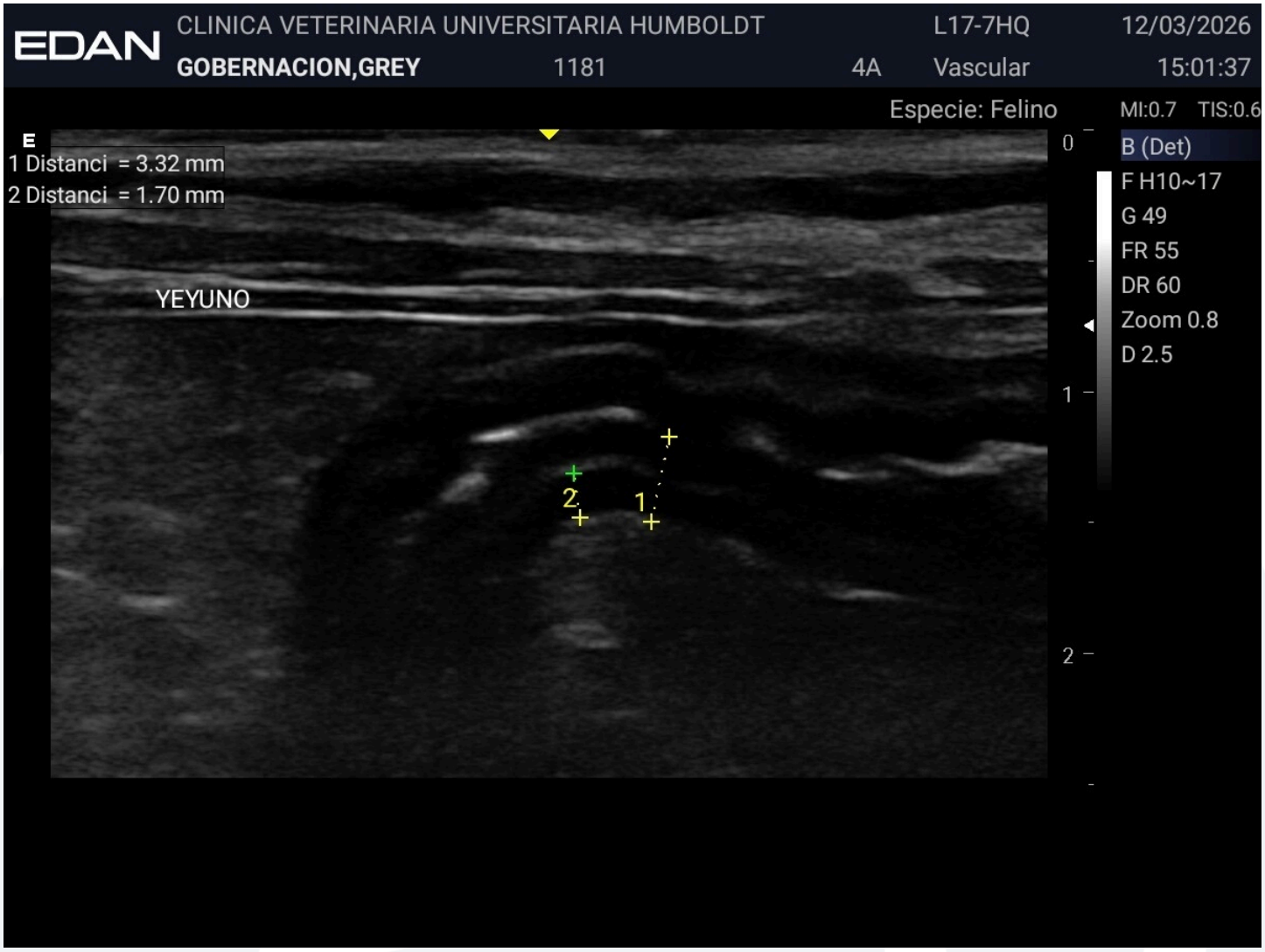
Firma del Veterinario

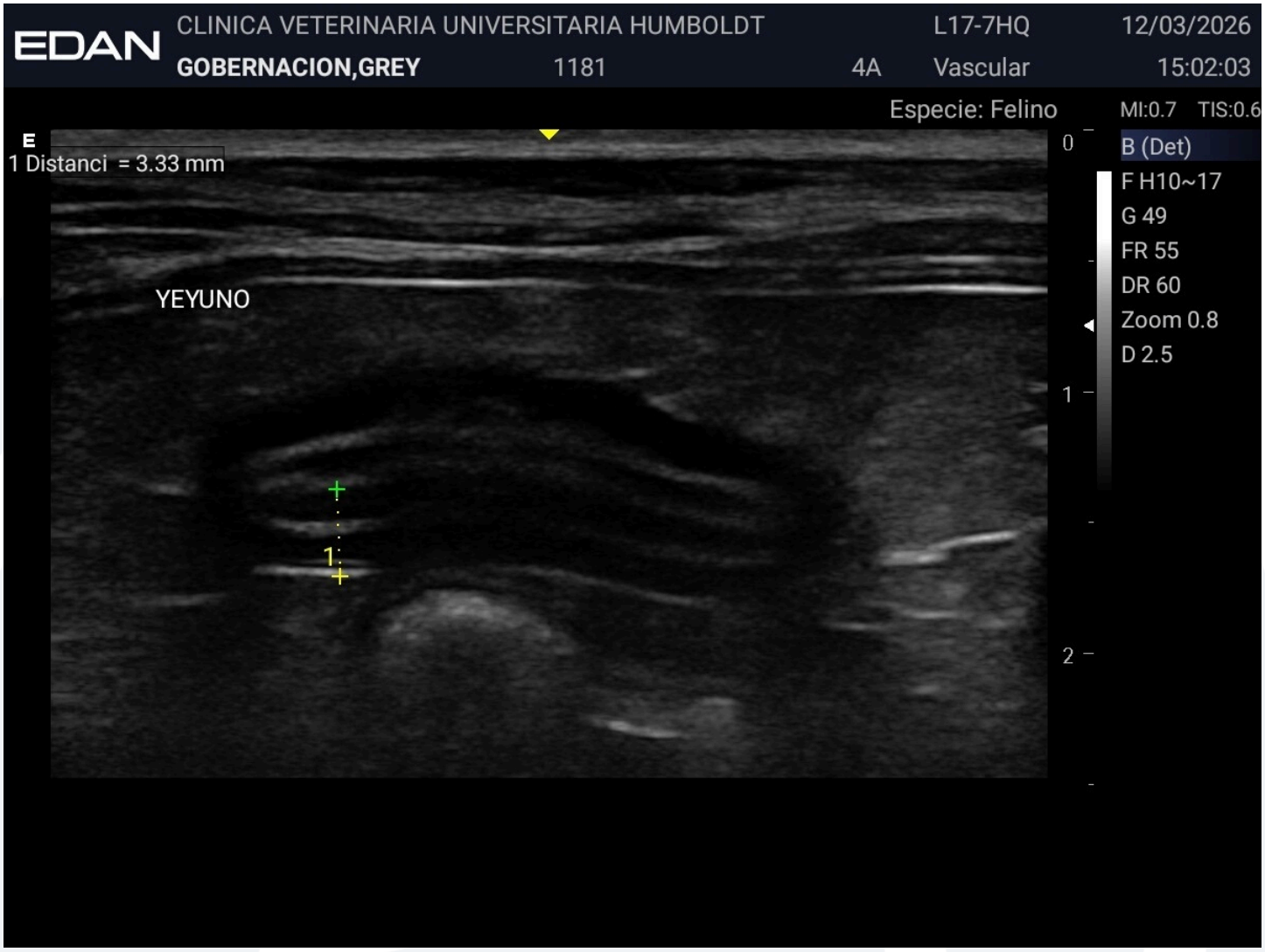
Fecha: 2026-03-18 18:48:46
Propietario: DEPARTAMENTO DEL QUINDIO 2026
Paciente: GREY CELEMIN-GENOVA QUINDIO
Especie: Felino
Raza: D.S.H
Sexo: Macho


EDAN
CLINICA VETERINARIA UNIVERSITARIA HUMBOLDT
L17-7HQ
12/03/2026
GOBERNACION,GREY
1181
4A
Vascular
15:00:13
Especie: Felino
MI:0.9 TIS:0.6
E
1 Distanci = 1.46 mm
2 Distanci = 3.02 mm
YEYUNO
B (Det)
F H10~17
G 49
FR 64
DR 60
Zoom 0.8
D 2.0
0
1
2

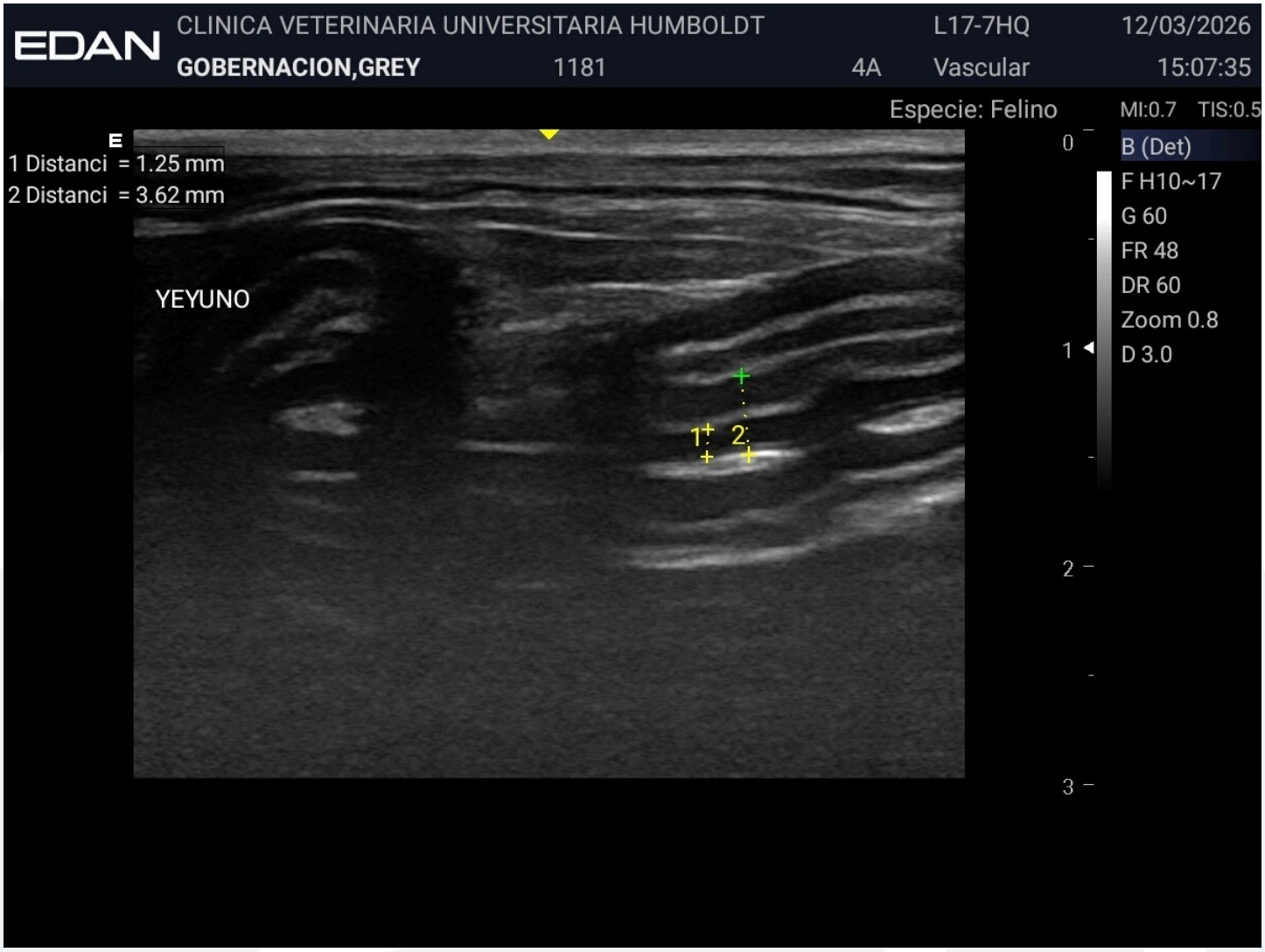

EDAN
CLINICA VETERINARIA UNIVERSITARIA HUMBOLDT
L17-7HQ
12/03/2026
GOBERNACION,GREY
1181
4A
Vascular
15:00:37
Especie: Felino
MI:0.9 TIS:0.6
E
1 Distanci = 1.25 mm
2 Distanci = 3.11 mm
YEYUNO
B (Det)
F H10~17
G 49
FR 64
DR 60
Zoom 0.8
D 2.0
0
1
2

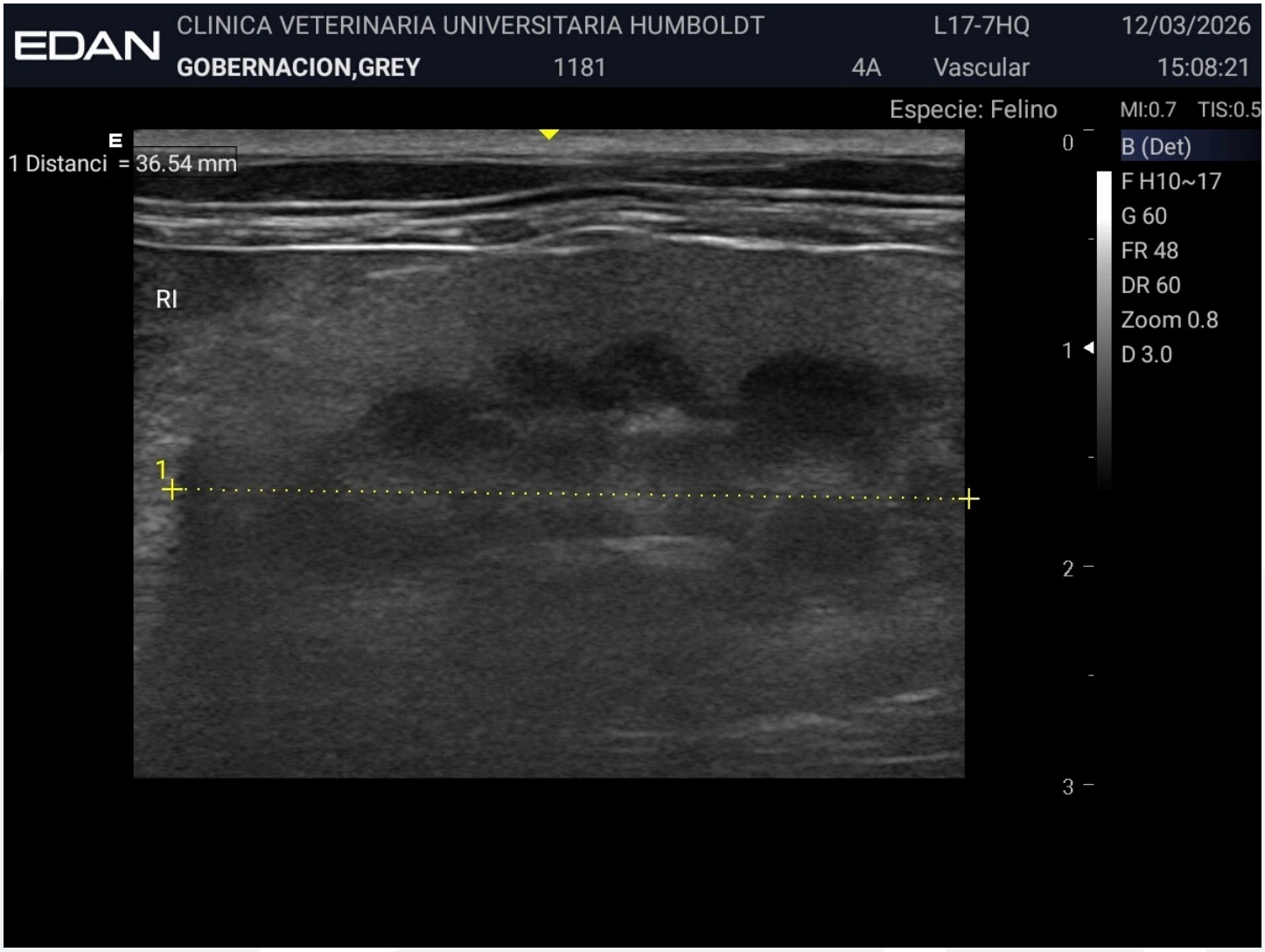

EDAN
CLINICA VETERINARIA UNIVERSITARIA HUMBOLDT
L17-7HQ
12/03/2026
GOBERNACION,GREY
1181
4A
Vascular
15:01:17
Especie: Felino
MI:0.7 TIS:0.6
E
1 Distanci = 1.76 mm
2 Distanci = 4.52 mm
YEYUNO
B (Det)
F H10~17
G 49
FR 55
DR 60
Zoom 0.8
D 2.5
0
1
2

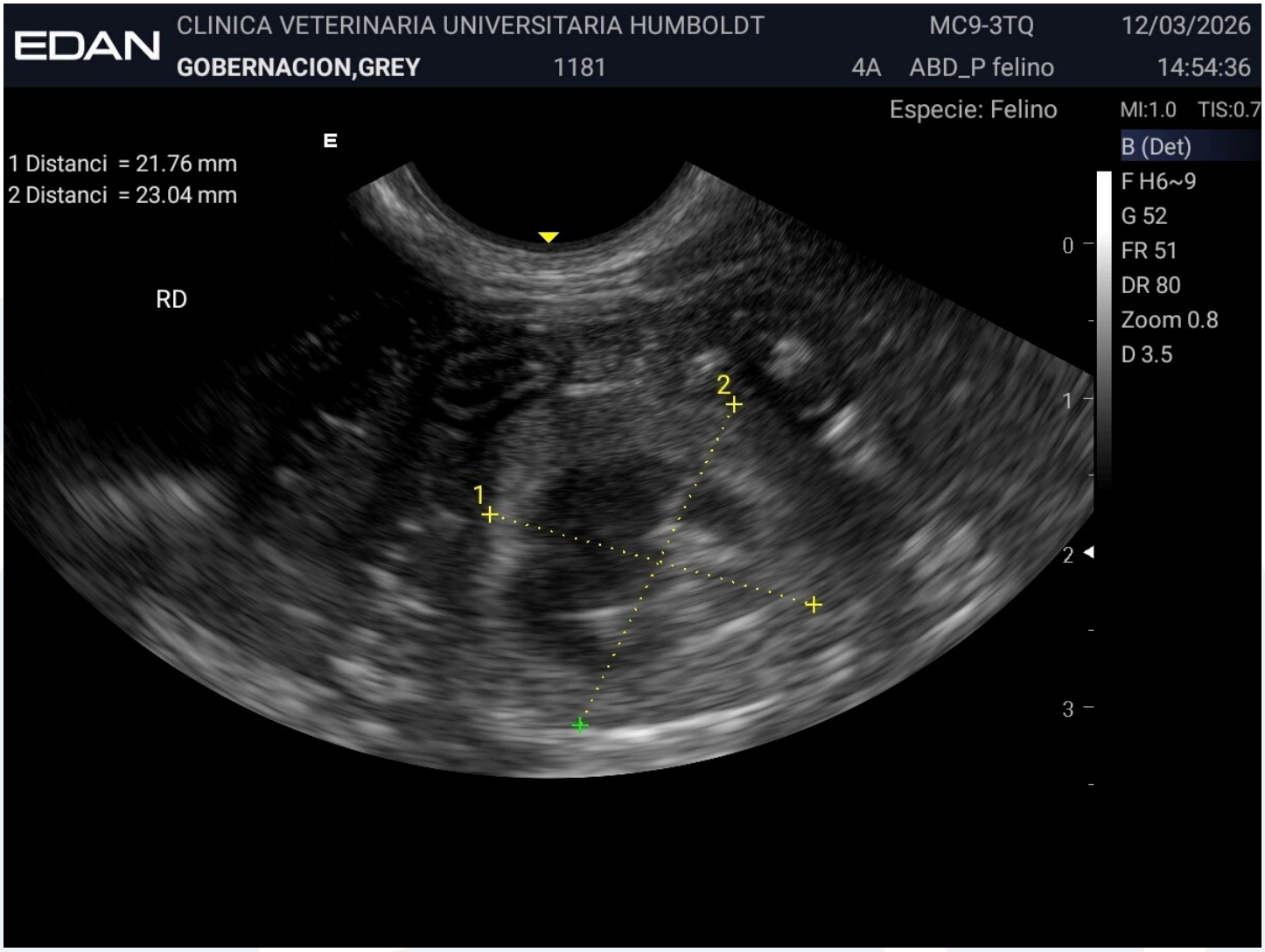

EDAN
CLINICA VETERINARIA UNIVERSITARIA HUMBOLDT
L17-7HQ
12/03/2026
GOBERNACION,GREY
1181
4A
Vascular
15:01:37
Especie: Felino
MI:0.7 TIS:0.6
E
1 Distanci = 3.32 mm
2 Distanci = 1.70 mm
YEYUNO
B (Det)
F H10~17
G 49
FR 55
DR 60
Zoom 0.8
D 2.5
0
1
2

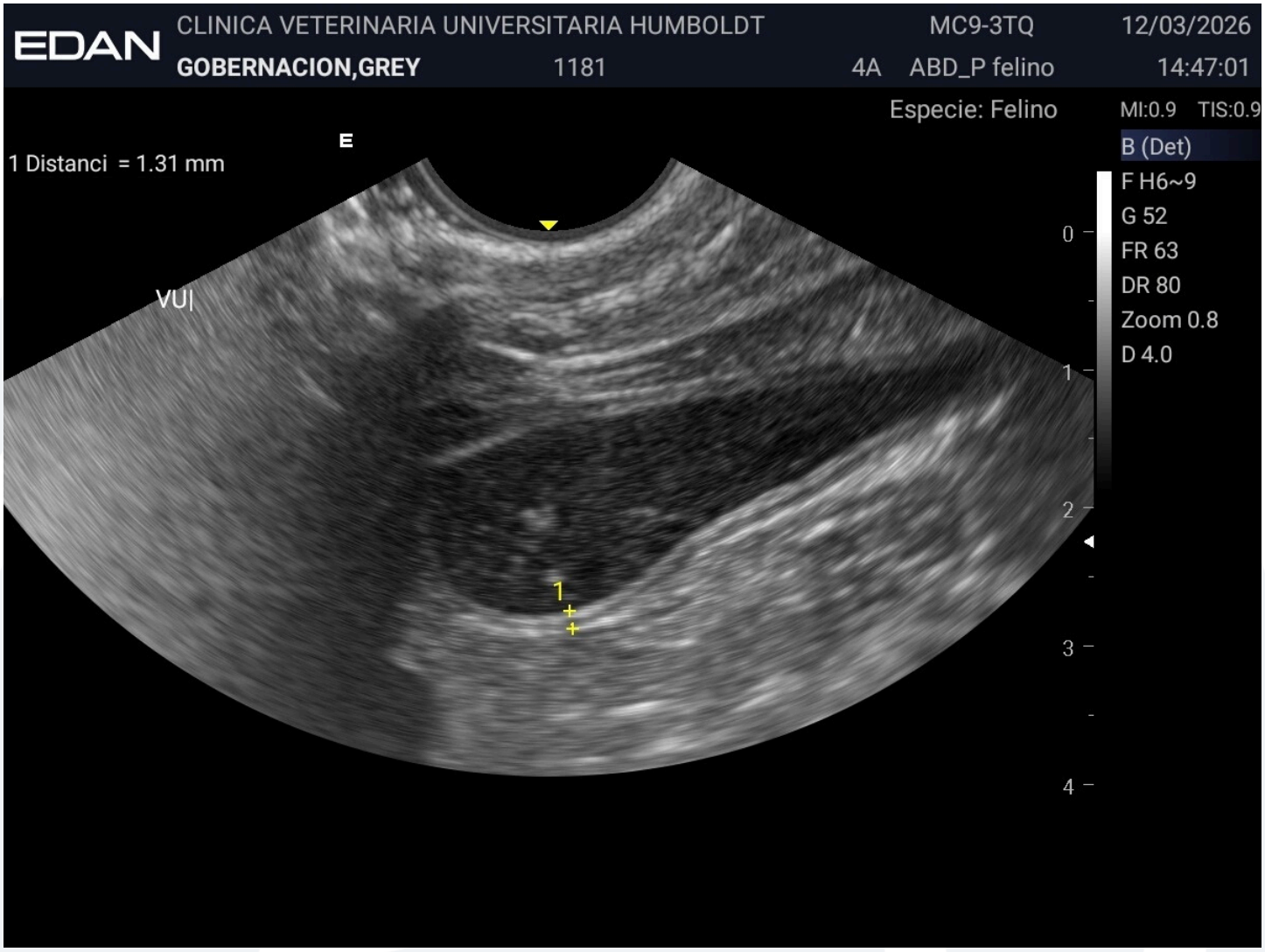

EDAN
CLINICA VETERINARIA UNIVERSITARIA HUMBOLDT
L17-7HQ
12/03/2026
GOBERNACION,GREY
1181
4A
Vascular
15:02:03
Especie: Felino
MI:0.7 TIS:0.6
E
1 Distanci = 3.33 mm
YEYUNO
B (Det)
F H10~17
G 49
FR 55
DR 60
Zoom 0.8
D 2.5
0
1
2

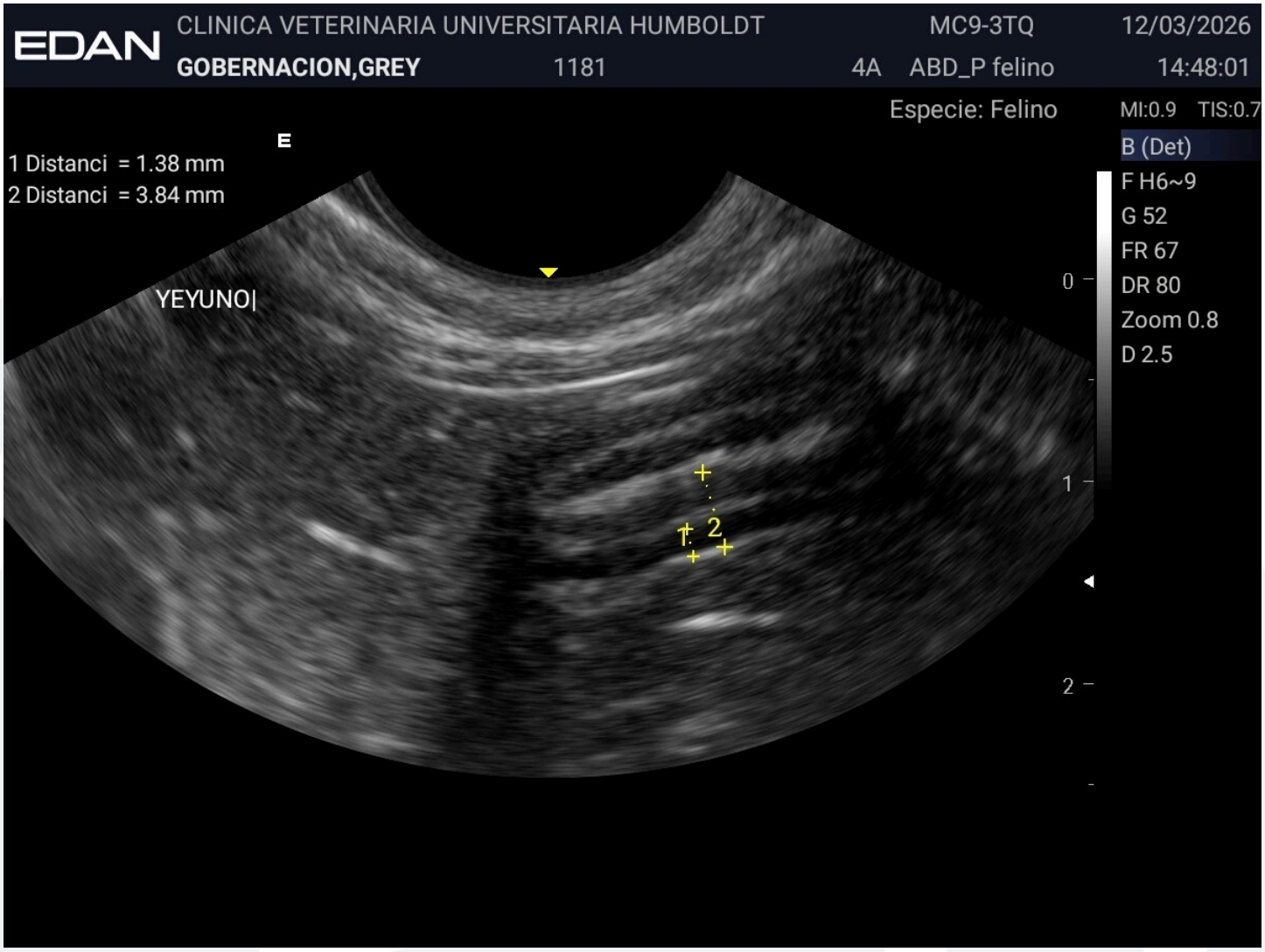

EDAN
CLINICA VETERINARIA UNIVERSITARIA HUMBOLDT
L17-7HQ
12/03/2026
GOBERNACION,GREY
1181
4A
Vascular
15:04:57
Especie: Felino
MI:0.7 TIS:0.5
1 Distanci = 1.51 mm
2 Distanci = 3.49 mm
3 Distanci = 1.20 mm
YEYUNO
B (Det)
F H10~17
G 60
FR 48
DR 60
Zoom 0.8
D 3.0
0
1
2
3

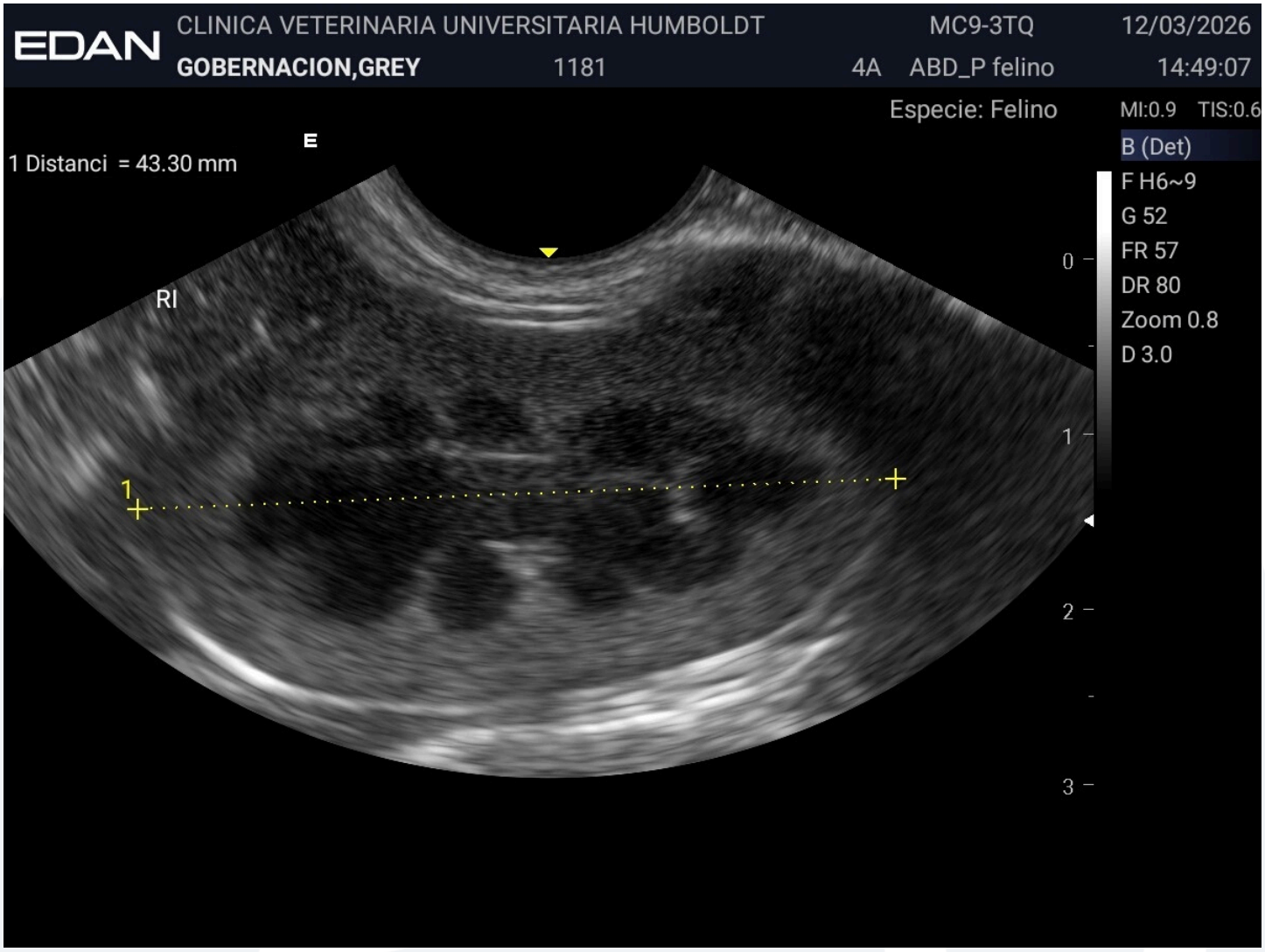

EDAN
CLINICA VETERINARIA UNIVERSITARIA HUMBOLDT
L17-7HQ
12/03/2026
GOBERNACION,GREY
1181
4A
Vascular
15:07:35
Especie: Felino
MI:0.7 TIS:0.5
1 Distanci = 1.25 mm
2 Distanci = 3.62 mm
YEYUNO
B (Det)
F H10~17
G 60
FR 48
DR 60
Zoom 0.8
D 3.0
0
1
2
3

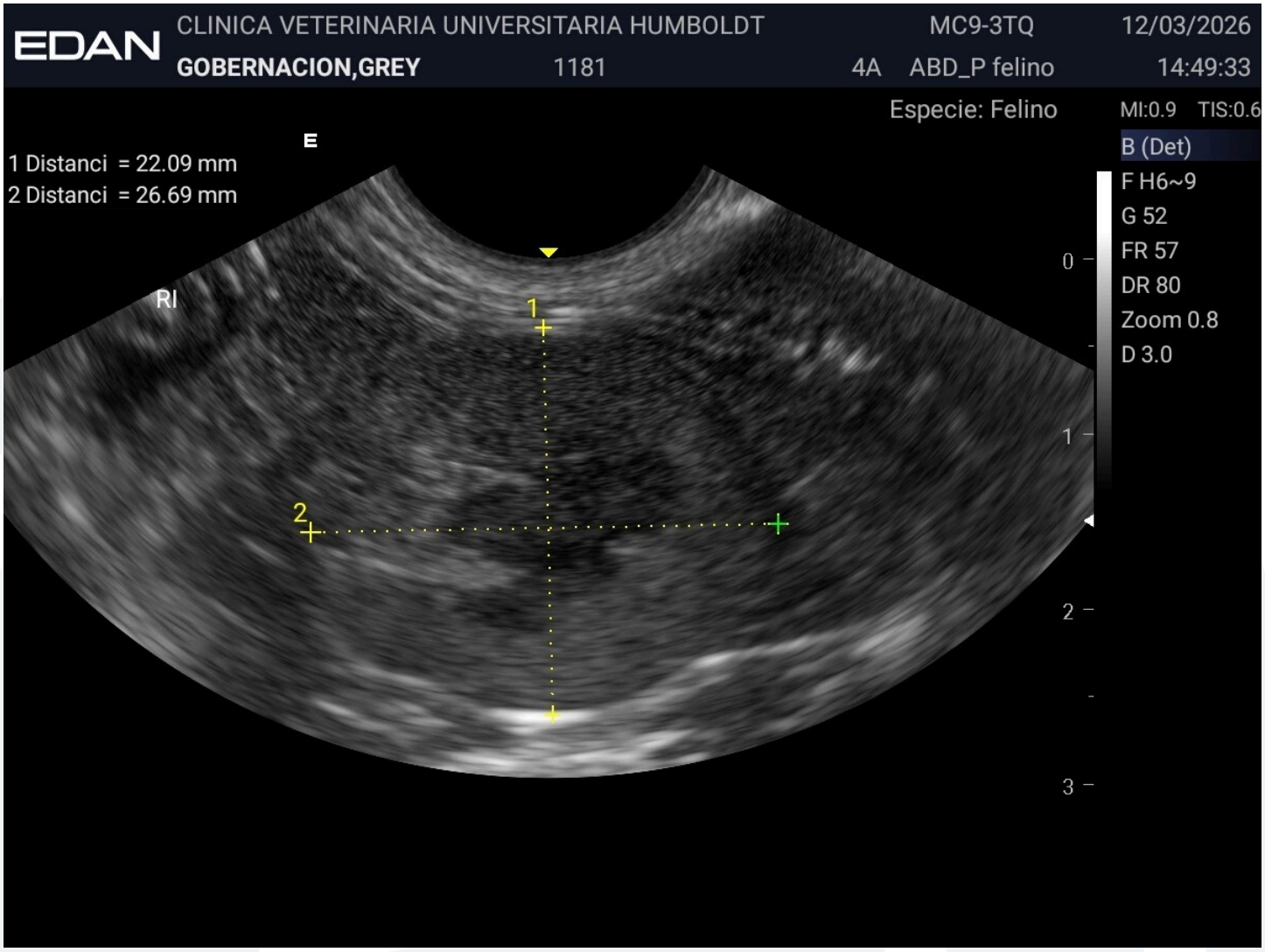

EDAN
CLINICA VETERINARIA UNIVERSITARIA HUMBOLDT
L17-7HQ
12/03/2026
GOBERNACION,GREY
1181
4A
Vascular
15:08:21
Especie: Felino
MI:0.7 TIS:0.5
1 Distanci = 36.54 mm
RI
B (Det)
F H10~17
G 60
FR 48
DR 60
Zoom 0.8
D 3.0
0
1
2
3

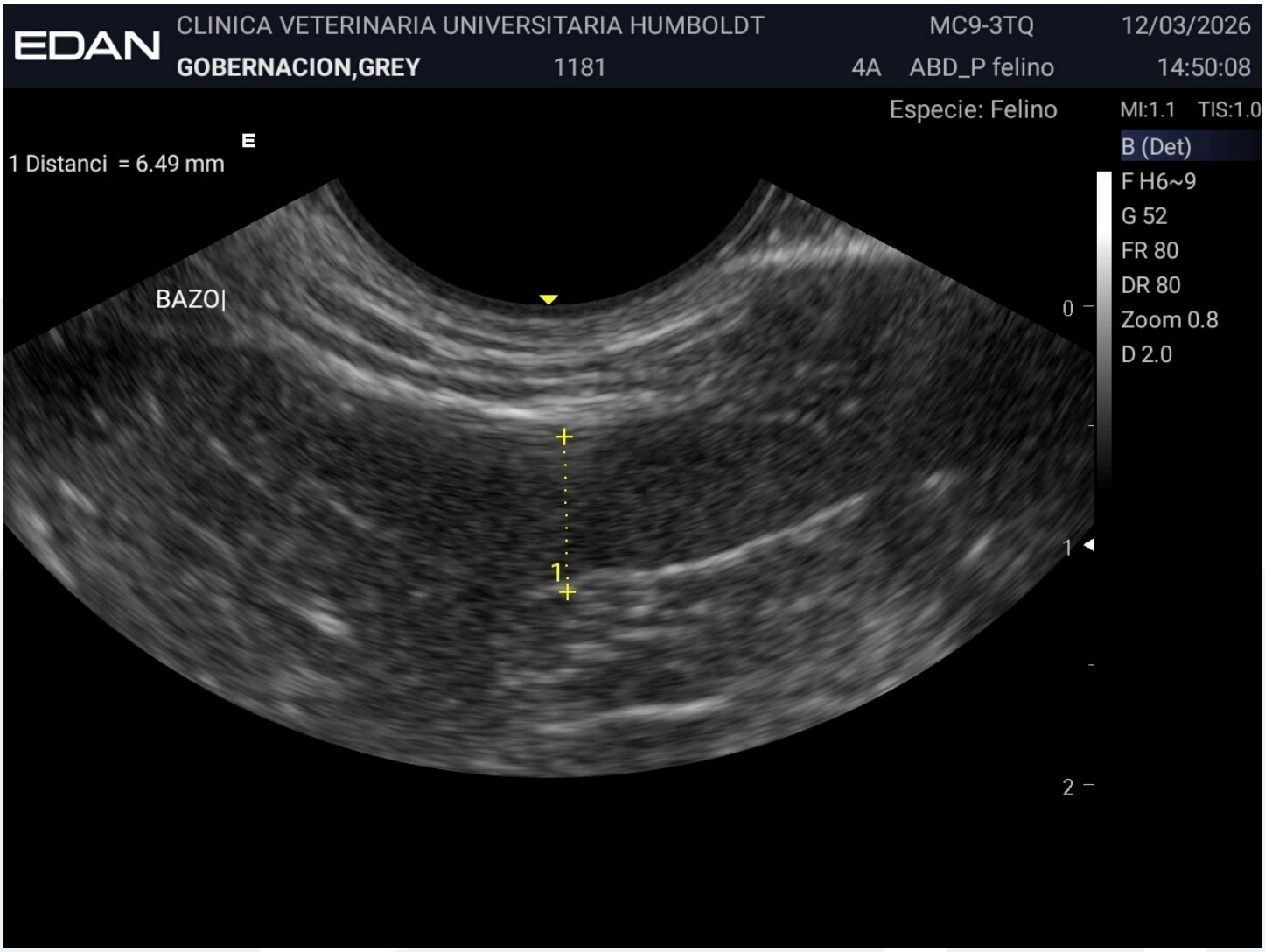

EDAN
CLINICA VETERINARIA UNIVERSITARIA HUMBOLDT
MC9-3TQ
12/03/2026
GOBERNACION,GREY
1181
4A
ABD_P felino
14:54:36
Especie: Felino
MI:1.0 TIS:0.7
B (Det)
F H6~9
G 52
FR 51
DR 80
Zoom 0.8
D 3.5
1 Distanci = 21.76 mm
2 Distanci = 23.04 mm
RD
E
0
1
2
3

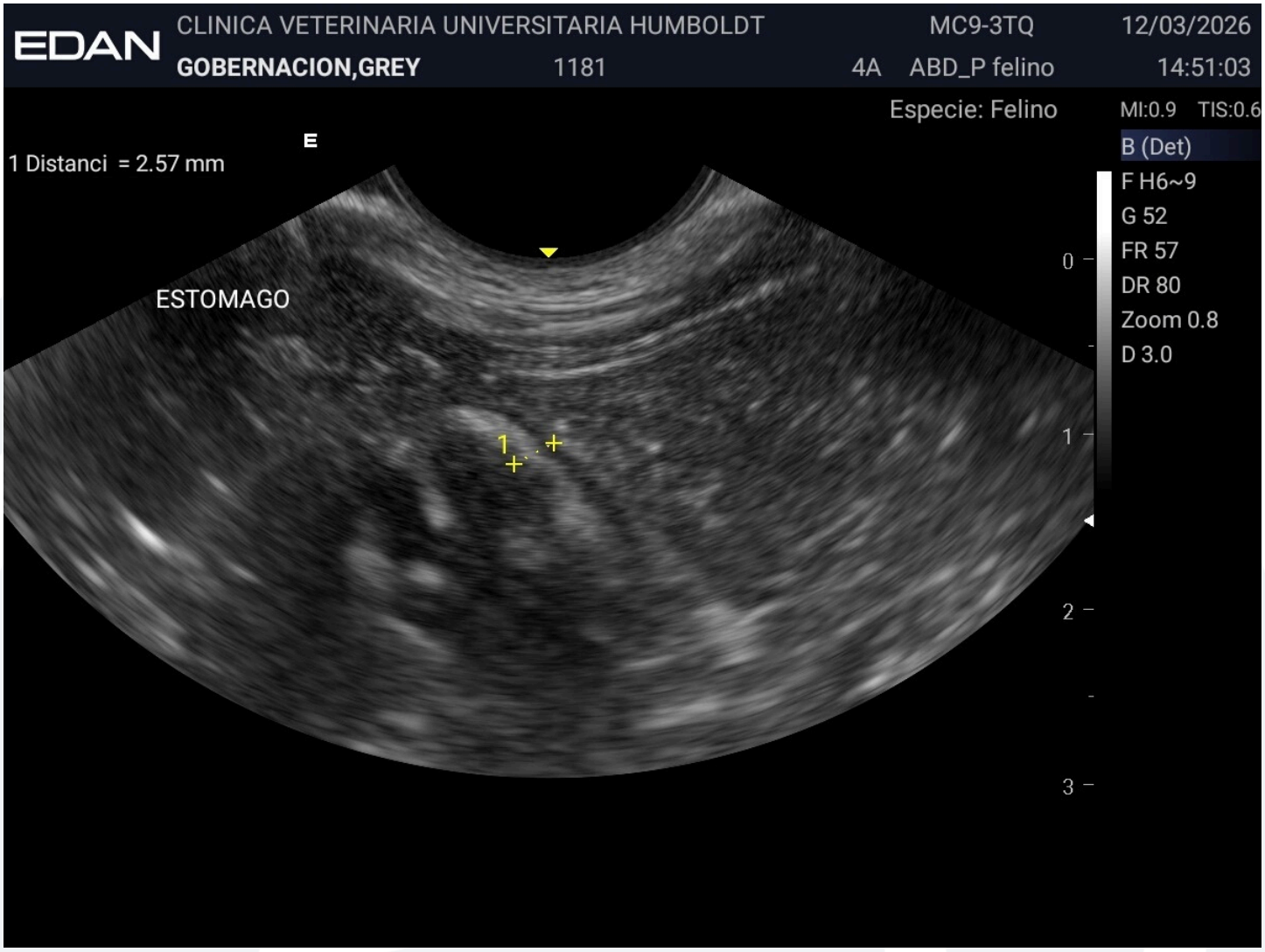

EDAN
CLINICA VETERINARIA UNIVERSITARIA HUMBOLDT
MC9-3TQ
12/03/2026
GOBERNACION,GREY
1181
4A
ABD_P felino
14:47:01
Especie: Felino
MI:0.9 TIS:0.9
B (Det)
F H6~9
G 52
FR 63
DR 80
Zoom 0.8
D 4.0
1 Distanci = 1.31 mm
E
VU
0
1
2
3
4
1

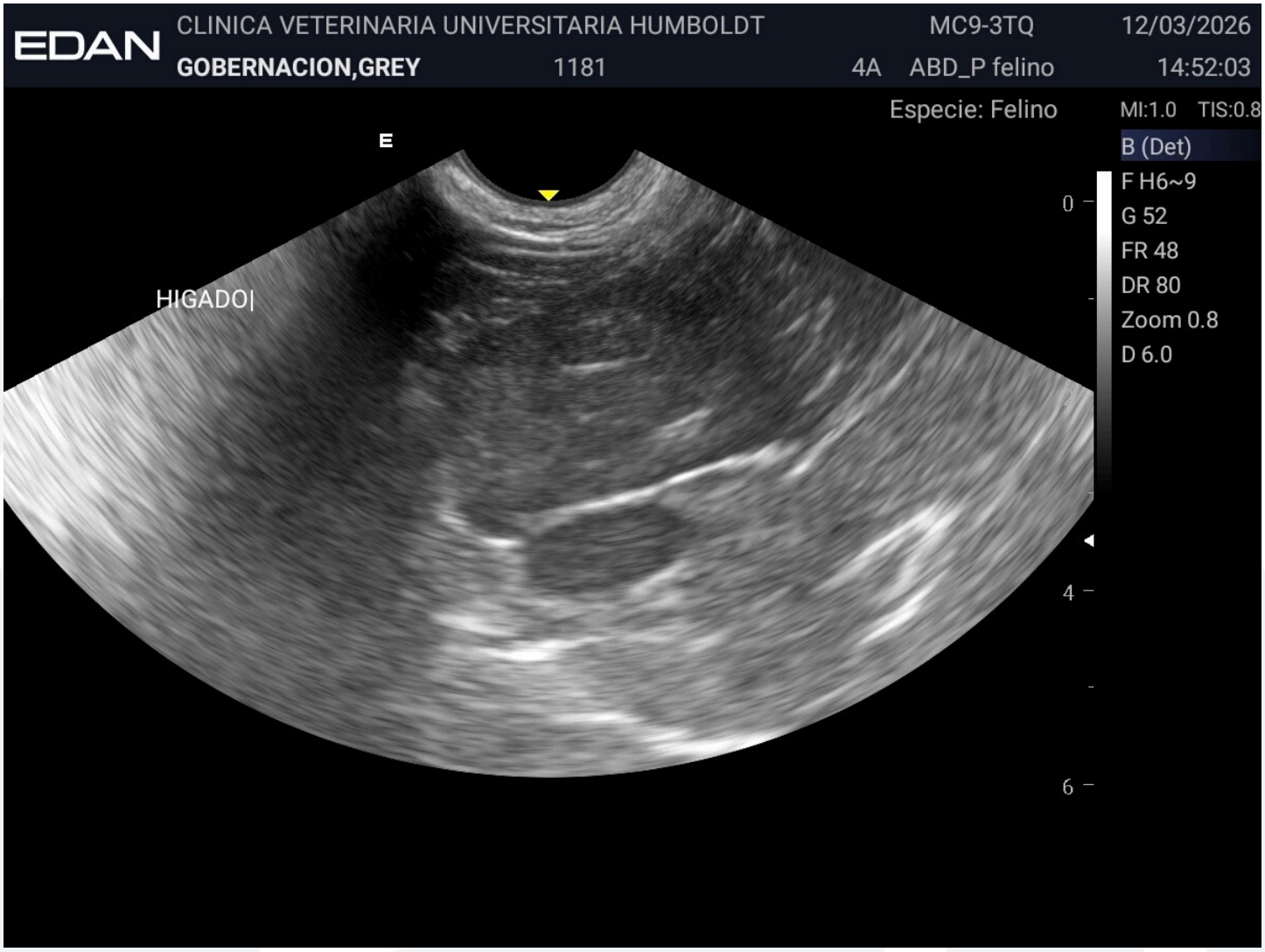

EDAN
CLINICA VETERINARIA UNIVERSITARIA HUMBOLDT
MC9-3TQ
12/03/2026
GOBERNACION,GREY
1181
4A
ABD_P felino
14:48:01
Especie: Felino
MI:0.9 TIS:0.7
B (Det)
F H6~9
G 52
FR 67
DR 80
Zoom 0.8
D 2.5
1 Distanci = 1.38 mm
2 Distanci = 3.84 mm
YEYUNO
0
1
2

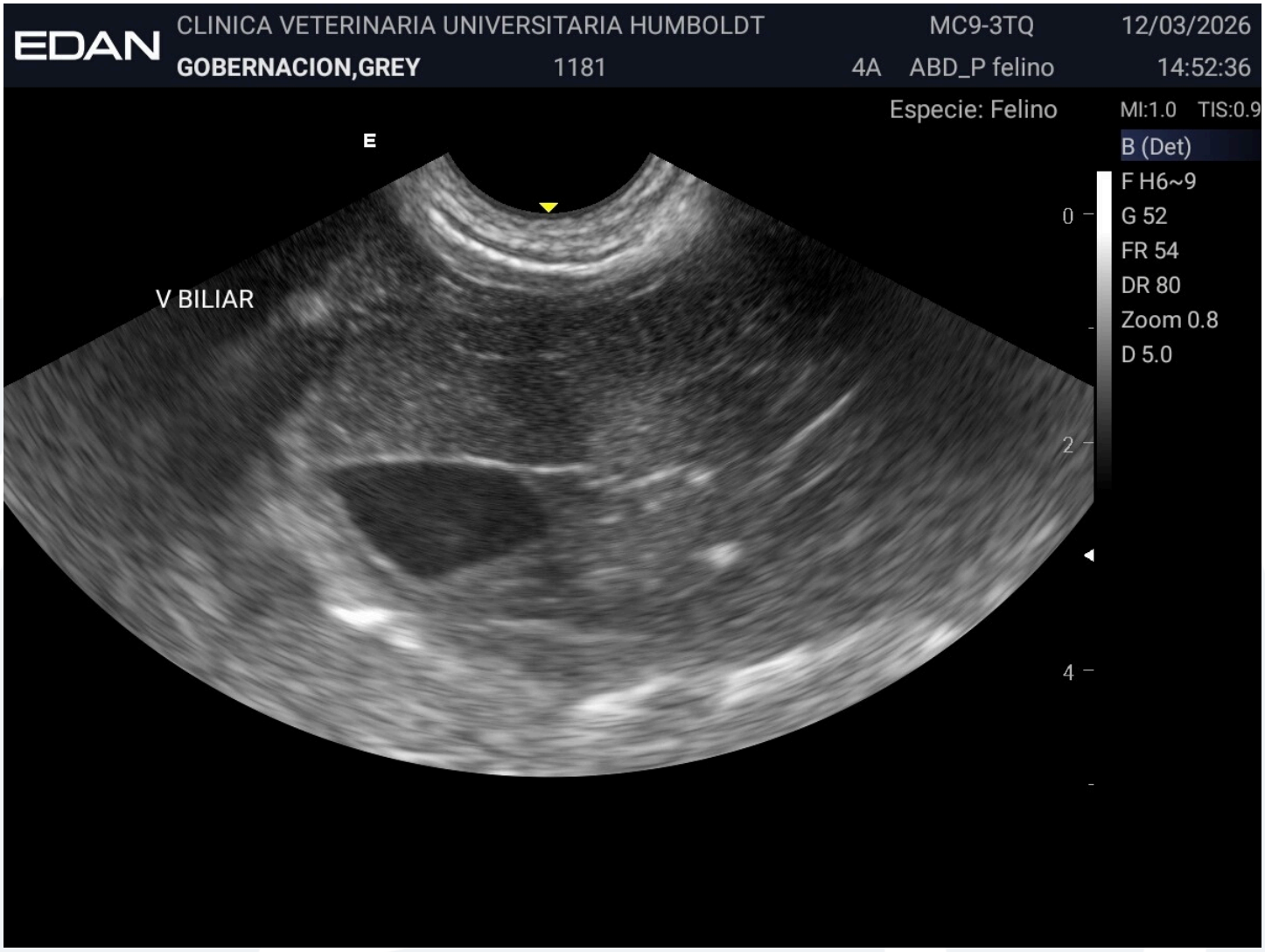

EDAN
CLINICA VETERINARIA UNIVERSITARIA HUMBOLDT
MC9-3TQ
12/03/2026
GOBERNACION,GREY
1181
4A
ABD_P felino
14:49:07
Especie: Felino
MI:0.9 TIS:0.6
B (Det)
F H6~9
G 52
FR 57
DR 80
Zoom 0.8
D 3.0
1 Distanci = 43.30 mm
E
RI
0
1
2
3

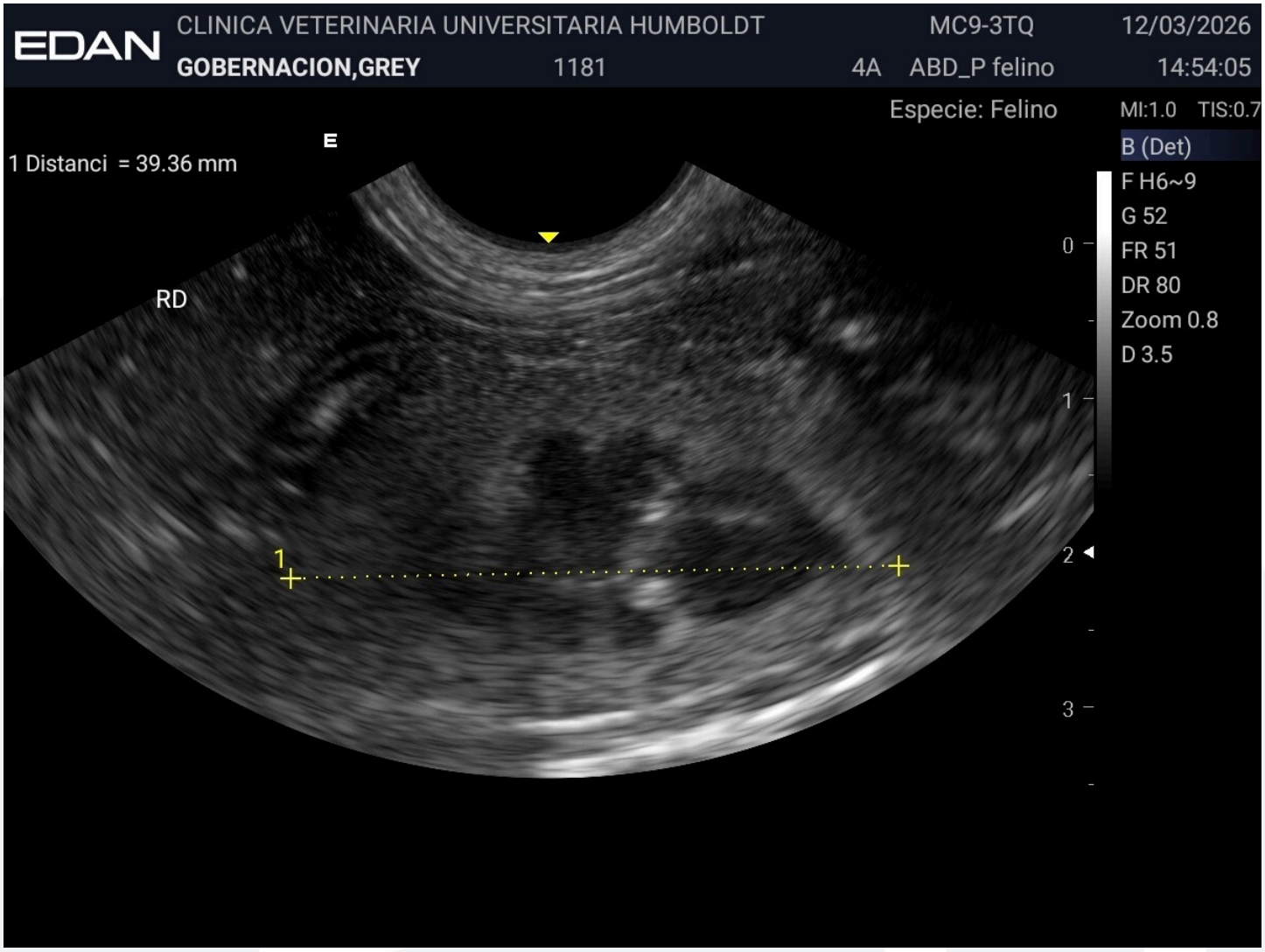

EDAN
CLINICA VETERINARIA UNIVERSITARIA HUMBOLDT
MC9-3TQ
12/03/2026
GOBERNACION,GREY
1181
4A
ABD_P felino
14:49:33
Especie: Felino
MI:0.9 TIS:0.6
B (Det)
F H6~9
G 52
FR 57
DR 80
Zoom 0.8
D 3.0
1 Distanci = 22.09 mm
2 Distanci = 26.69 mm
RI
0
1
2
3


EDAN
CLINICA VETERINARIA UNIVERSITARIA HUMBOLDT
MC9-3TQ
12/03/2026
GOBERNACION,GREY
1181
4A
ABD_P felino
14:50:08
Especie: Felino
MI:1.1
TIS:1.0
1 Distanci = 6.49 mm
B (Det)
F H6~9
G 52
FR 80
DR 80
Zoom 0.8
D 2.0
BAZO
0
1
2


EDAN
CLINICA VETERINARIA UNIVERSITARIA HUMBOLDT
MC9-3TQ
12/03/2026
GOBERNACION,GREY
1181
4A
ABD_P felino
14:51:03
Especie: Felino
MI:0.9 TIS:0.6
B (Det)
F H6~9
G 52
FR 57
DR 80
Zoom 0.8
D 3.0
1 Distanci = 2.57 mm
E
ESTOMAGO
0
1
2
3


EDAN
CLINICA VETERINARIA UNIVERSITARIA HUMBOLDT
MC9-3TQ
12/03/2026
GOBERNACION,GREY
1181
4A
ABD_P felino
14:52:03
Especie: Felino
MI:1.0
TIS:0.8
B (Det)
F H6~9
G 52
FR 48
DR 80
Zoom 0.8
D 6.0
HIGADO
0
4
6


EDAN
CLINICA VETERINARIA UNIVERSITARIA HUMBOLDT
MC9-3TQ
12/03/2026
GOBERNACION,GREY
1181
4A
ABD_P felino
14:52:36
Especie: Felino
MI:1.0
TIS:0.9
B (Det)
F H6~9
G 52
FR 54
DR 80
Zoom 0.8
D 5.0
E
V BILIAR
0
2
4



Informe:

Comentario:

Retroperitoneo: El retroperitoneo pudo ser adecuadamente estudiado; no se observan ganglios linfáticos aumentados de tamaño ni otras masas ocupantes de espacio patológicas.

Hígado: Forma y tamaño normales, límites bien definidos.

Párenquima homogéneo sin evidencia de lesiones focales expansivas, ecogenicidad normal.

Vesícula biliar/ vías biliares :Tamaño normal, calibre conservado, sin evidencia de engrosamientos inflamatorios de la pared, cálculos o formación de barro biliar.

Tracto gastrointestinal: El espesor de la pared del estómago, que se encuentra dentro del rango normal(0.25cm). Se evidencia multiples asas intestinales(yeyunales) con engrosamiento de espesor en la capa muscular con medidas mayores a 1.5mm,no se evidencian lesiones focales o linfádenopatias.

No hay indicios de engrosamiento focal de la pared del estómago y colon.

Peristaltismo normal.

Pancreas : Parénquima homogéneo sin evidencia de lesiones focales ni inflamación. Se visualiza rama derecha , cuerpo rama izquierda y ducto y se encuentran con diametro dentro del rango normal.

Riñones : Ambos riñones son adecuadamente visibles, con movilidad respiratoria normal y con un eje longitudinal dentro del rango normal. Se aprecia aumento difuso de la ecogenicidad cortical en ambos riñones.

El parénquima es homogéneo bilateralmente y de ancho normal.

La relación corteza/médula es adecuada . No hay evidencia de cálculos, estasis urinaria o lesiones expansivas patológicas.

Bazo: El bazo es homogéneo y de tamaño normal de acuerdo con la edad del paciente(0.65cm)No hay evidencia de lesiones focales.

Cavidad abdominal: Sin evidencia de líquido libre (ascitis). No hay presencia de masas dentro de la cavidad abdominal.

Vejiga: La pared es lisa y de espesor normal(0.13cm). No hay evidencia de cálculos, divertículos o ureterocele.Se observa sedimento en cantidad leve/moderada.

Próstata : es homogénea y su tamaño es normal.

No hay evidencia alguna de lesiones focales ocupantes de espacio o calcificaciones.

Imagen de las vesículas seminales sin anormalidades.

Conclusiones

Hallazgos ecografícos en intestino delgado compatibles con:enfermedad inflamatoria intestinal,linfoma de bajo grado,se debe realizar histopatologia para confirmar diagnóstico.

Como hallazgo unico en riñones se evidencia aumento de la ecogenicidad cortical,relacionar con depositos lipidicos,en menor medida nefropatia inflamatoria cronica.

Nota:Relacionar los hallazgos con la clinica del paciente.

Interpretado por

Cristian Caicedo Q

MVZ TP: 31899

Posgrado en ecografia UNICEN 2023

Fecha: 2026-03-12 16:01:36

Nota de Evolución

EXPLICACION DE RESULTADOS

Se realiza ecografia abdominal, paciente con enfermedad inflamatoria intestinal, se recomienda cambio de alimento.
Se entrega formula con alimento.

Fecha: 2026-03-09 17:54:28

Motivo de consulta *Examén hemograma # 845*

Reporte Clínico General

Esterilizado	Sí

Jesica Natalia Graciano Márquez

Firma del Veterinario

Resultado Cuadro Hemático

Fecha: 2026-03-09 17:54:28

Características	Limite Inferior	Limite Superior	Resultado
Eritrocitos	5	10	8.6
Hemoglobina	8.5	15.3	13.3
CHCM	29	36	436*
HCM	11.8	18	15.5
VCM	38.8	54	35.5*
Hematocrito	26	47	30.5
Recuento Total Leucocitos	5.5	19.5	10.6
PDW	12	17.5	14.7
PCT	0.9	7	4.61
RDWSD	26.4	43.1	27.4
RDWCV	16	23	19.5*
Plaquetas	170	600	472
Hemoparasitos	-	-	*

	Limite Inferior (Valor Absoluto)	Limite Superior (Valor Absoluto)		Valor Absoluto
Neutrofilos Segmentados	(2.5)	(12.58)	73	7.738
Linfocitos	(1.5)	(7.86)	24.4	2.5864

Monocitos	(0)	(1.36)	2.6	0.2756

Recuento Manual

Características	Limite Inferior	Limite Superior	Resultado

Fecha: 2026-03-04 09:42:31

Motivo de consulta *El gatico vomita todo lo que se come y parece que no mastica porque todo lo bota tal cual se lo come*

Reporte Clínico General

Temperatura	37.6 °C
Peso	4.40 KG
Esterilizado	Sí
Alimento	Chunky
Último Desparasitario Interno	Al dia sin soporte
Último Desparasitario Externo	No reporta
Última Vacuna	DOS AñOS SIN VACUNARLO
Anamnesis	tiene algo en el estomago que es como un acordeón y últimamente vomita toda la comida tal cual se la come tal cual la bota, ya solo come concentrado, antes le daba pollito pero ya no se lo come, antes le daba mirringo y le estoy haciendo la transición a chunky, empezó a vomitar una babaza blanca y después empezó a vomitar regurgita y vomita, hace ambas cosas. Casi todo sale entero, algunas cositas medio derretido por la humedad, o sea que el gato no mastica, le encanta el agua pura, y toma mucha agua

Cirugías Previas	esterilización
Enfermedades o Traumas Previos	no aplica
Tratamientos Recientes	no aplica
Examen General	yagas en la intersección de la mandíbula

FORMULA:

Producto	Cantidad	Observaciones
FAMOTIDINA (GASTRUM TABLETAS *10mg MEDICAMENTO DE USO HUMANO)	1	Suministrar via oral 1/4 (un cuarto de tableta) cada 12 horas durante 5 dias consecutivos, con estomago lleno. (Posibilidad de pasar a omeprazol o esomeprazol)
SEDOLAX FRASCO GOTERO 0.5%	1	Suministrar via oral 5 gotas cada 8 horas durante 7 dias inicialmente. (SUMINISTRAR UNICAMENTE SI DESPUES DE 48 HORAS SIGUE VOMITANDO, SI NO VOMITA, NO SUMINISTRAR)

A la espera de los resultados de los examenes realizados
Realizar ecografia abdominal completa, agendar con anticipacion. (Dejar mensaje en el whatsapp 3112324283 para tener en cuenta)

Julian Ordoñez
T.P. 36374
Firma del Veterinario

Fecha: 2026-03-04 09:23:42

Nota de Evolución

DATOS PROPIETARIO

NOMBRE: NORALBA CELEMIN MARIN

CC: 141919921

TEL: 3202231448-3133577010 (ESPOSO)

CORREO: ablaron1949@gmail.com

DIR: CARRERA 12 27 34 PISO 1

GENOVA QUINDIO

Fecha: 2026-03-04 00:00:00

Motivo de consulta *Examén bioquimica # 436*

Reporte Clínico General

Esterilizado	Sí

Jesica Natalia Graciano Márquez

Firma del Veterinario

Bioquímica

Características	Parámetros Inferior Felinos	Parámetros Superior Felinos	Valor
CREATININA (gr/dl)	0.5	1.9	1.6
FOSFATASA ALCALINA(AP)(UI/LT)	15	75	81
ALBUMINA SÉRICA(g/dL)	2.4	3.9	3.3
GLUCOSA PRE(mg/dl)	70	149	132

UREA mg/dl	20	65	52
ALT	10	56	69
BUN	7	27	24